

## Ultraschall-Fotos: Pathologie



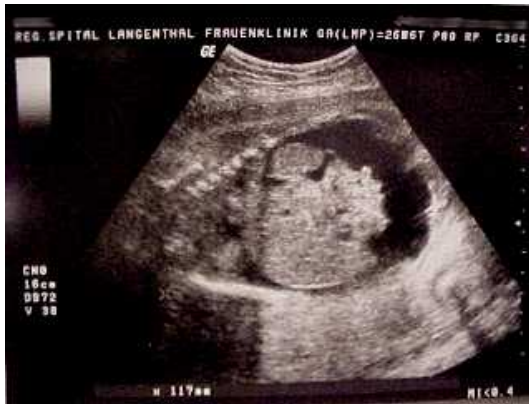

Quer/Schrägschnitt durch den Rumpf des Kindes: Flüssigkeitsansammlung in der Bauchhöhle (medizinisch: Ascites) imponiert rechts auf dem Bild als dunkler Bereich, in der Mitte Darmschlingen und Leber, links Brustkorb.



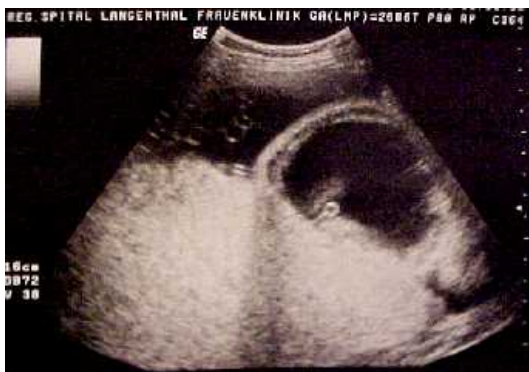

Erneut ein Foto von Ascites im Querschnitt durch die Bauchhöhle. Das kleine Ringli in der Mitte ist die Nabelvene (Nabel-Ader). Weisser Bereich unten/links ist Mutterkuchen, der auch krankhaft verändert ist (deutlich verdickt).



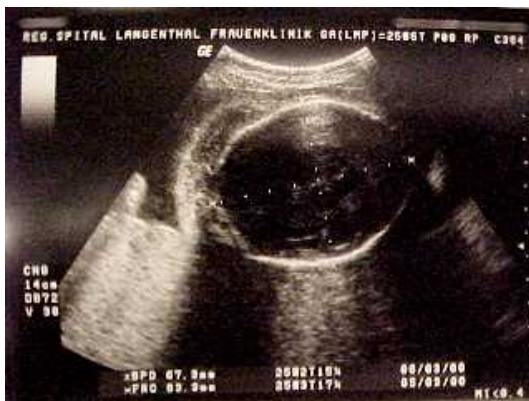

Messung von Köpfchen, das etwas kleiner als sonst in dieser Schwangerschaftswoche ist. Um die Knochen sieht man deutlich verbreiterte Haut (links auf dem Bild) aufgrund einer Flüssigkeitsansammlung, die zur Hautschwellung führt (medizinisch: Oedeme).



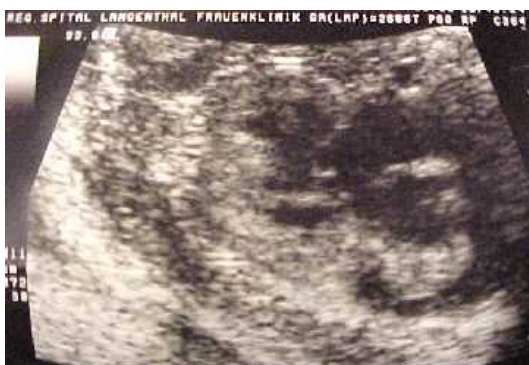

Herz mit Trennwand-Missbildung, das an Kleeblatt erinnert. Man sieht kein Vierkammerblick mehr.



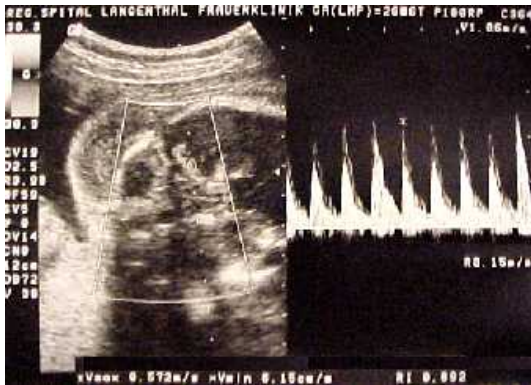

Doppler der Gehirngefäße.  
Messung von Geschwindigkeiten des Blutflusses, die hier erhöht sind sowie Bestimmung des RIs.