

## Ultraschall-Fotos in der Frühschwangerschaft



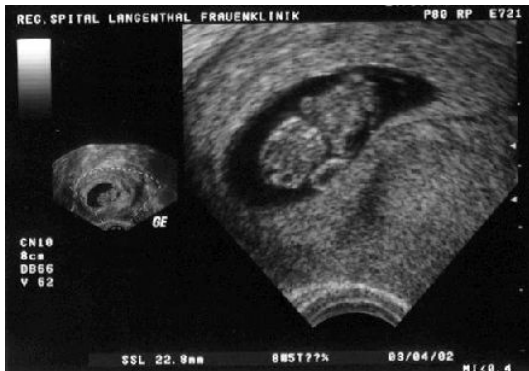

9. Schwangerschaftswoche; das Baby misst lediglich 2.3 cm. Der Kopf (auf dem Bild links) nimmt fast eine Hälfte vom Körperlänge und das Kind erinnert noch an ein "Gummibärli" - Händchen und Beine sind noch kurz. Unterhalb des Köpfchens ist ein Dottersack sichtbar, eine Struktur, die zu Entwicklung der Schwangerschaft gehört. Ultraschallaufnahmen werden so früh mit einer Transvaginal-Sonde gemacht - die Gebärmutter ist noch nur wenig vergrössert



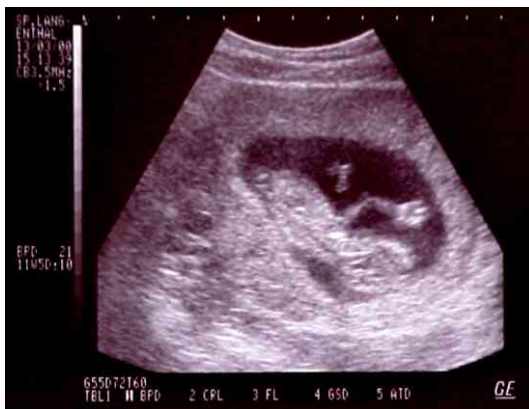

12. Schwangerschaftswoche; das Baby misst jetzt 5 cm und sieht deutlich, wie ein kleiner Mensch aus! Die Gebärmutter ist schon gut durch die Bauchdecke im Ultraschall sichtbar



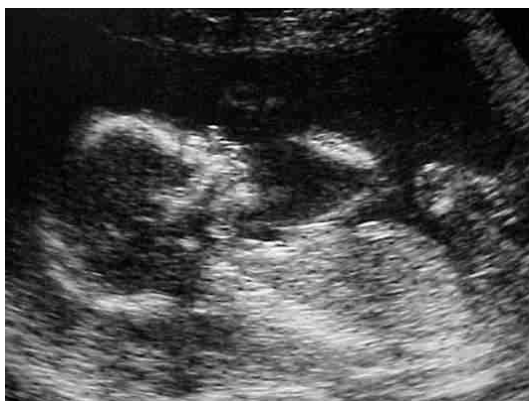

17. Schwangerschaftswoche; und doppelt so gross wie oben



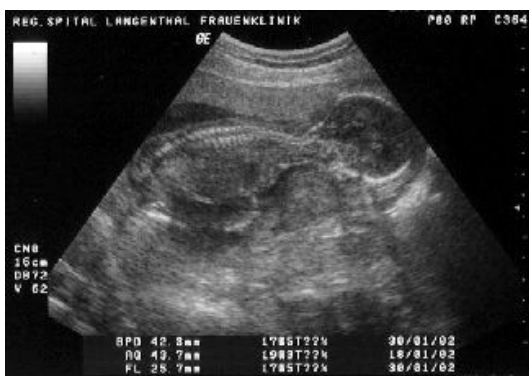

18. Schwangerschaftswoche, das Baby hat kein Platz mehr auf einem Bild. Unten auf dem Foto sieht man eine Liste mit Messungen: es werden standardmässig Köpfchen- und Bauch-Durchmesser, sowie Länge vom Oberschenkel-Knochen geprüft



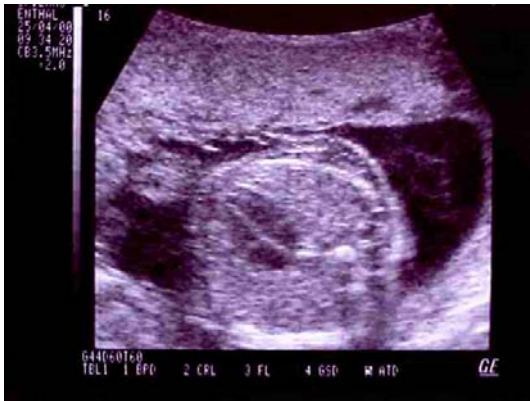

Brustkorb mit Blick aufs Herz in der 20. Schwangerschaftswoche (wir nennen es "Vierkammerblick")



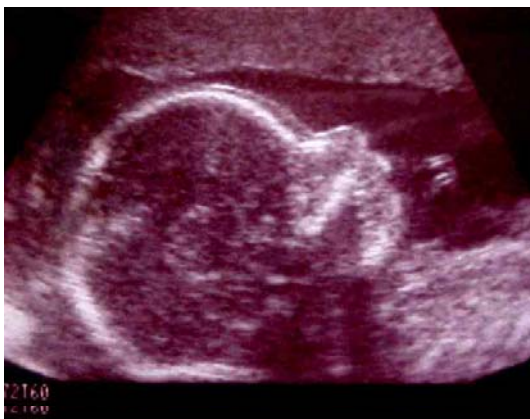

Profil des Gesichtes in der 20. Schwangerschaftswoche



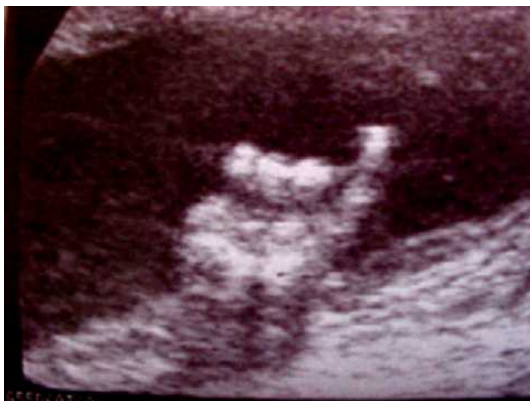

Fäustli mit gestrecktem Zeigefinger: alle 5 Finger sind jetzt gut sichtbar



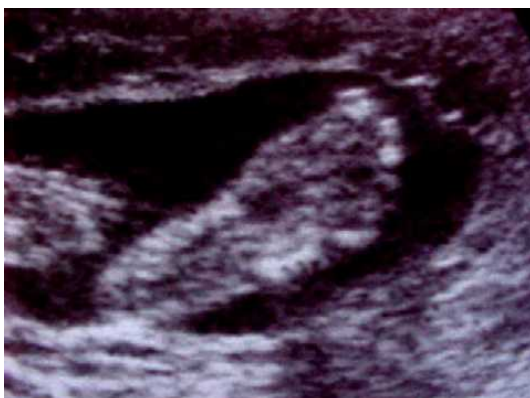

und hier "es Füessli"



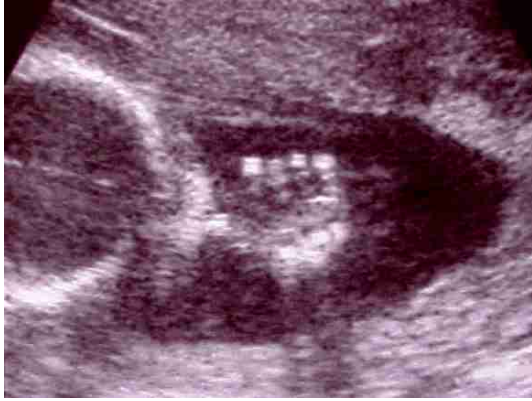

Es gibt nicht sehr viel zum Spielen: das Baby nuckelt am Daumen, Blick von oben aufs Köpfl.